

ОЖОГ РУКИ (ТЕРМИЧЕСКИЙ, ХИМИЧЕСКИЙ)



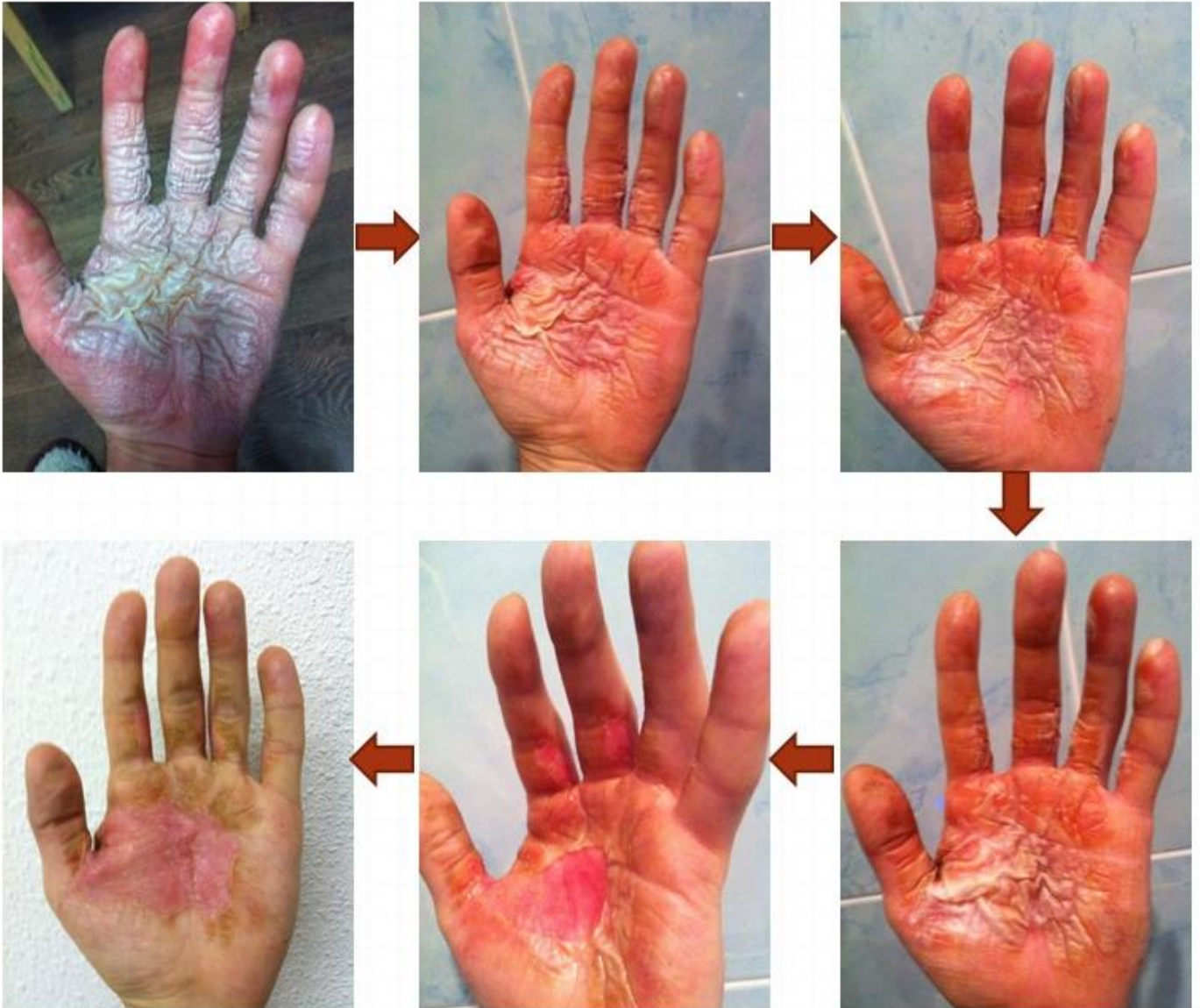

На верхнем левом фото рука после поражения взрывом петарды. Левая ладонь получила термический и химический ожог почти 90% поверхности. На место ожога была наложена салфетка антисептическая "Эплан"[®] от "100 ран"[®] и зафиксирована марлевым бинтом. перевязка производилась ежедневно. Результат проявился уже на следующие сутки и процесс регенерации был зафиксирован на фото с интервалом 1-2 суток. Полное восстановление после травмы произошло через 10-12 суток (нижнее левое фото), без образования шрамов и келоидных рубцов.

ВЗРЫВНАЯ ТРАВМА: лицо, конечности. Сапер.



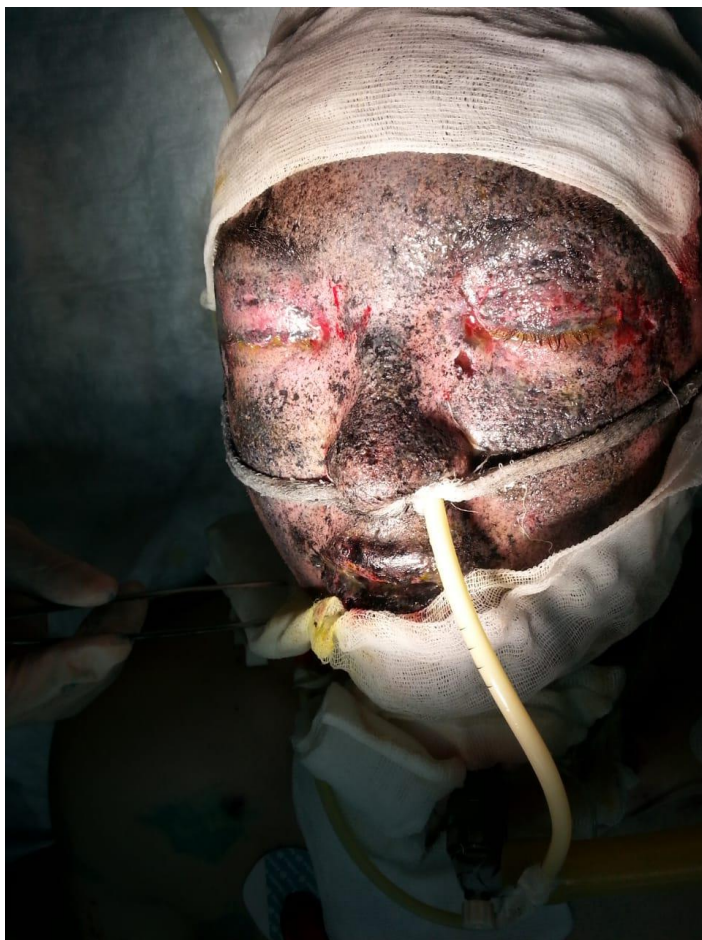

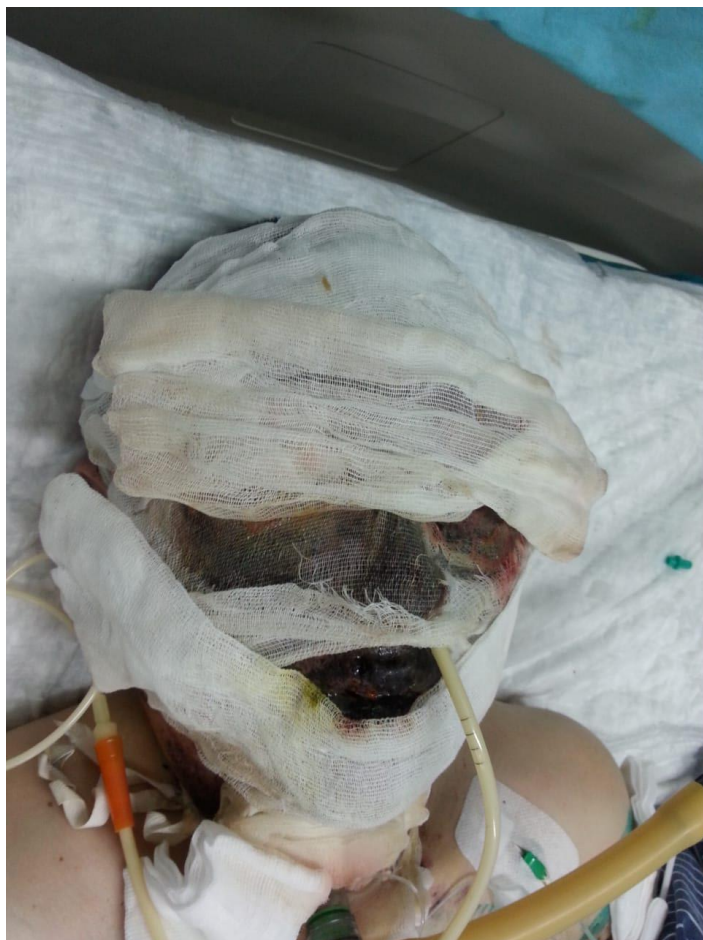

1. При поступлении в госпиталь (ВМедА им. С.М.Кирова МО РФ)



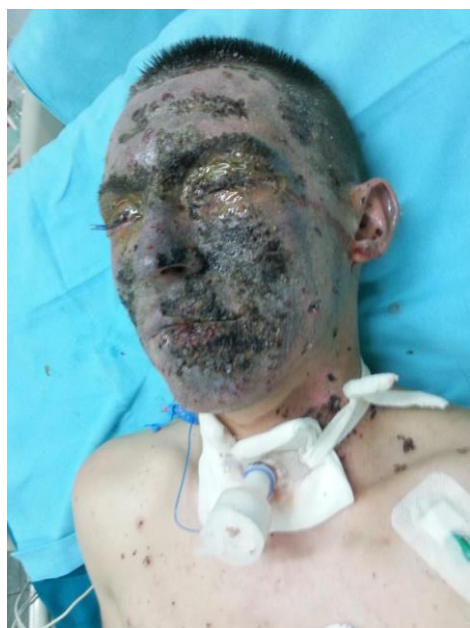

2. Через 8 дней



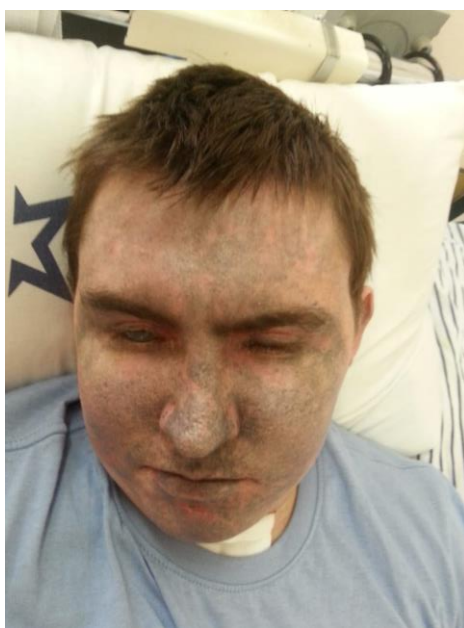

3. Через 2 месяца



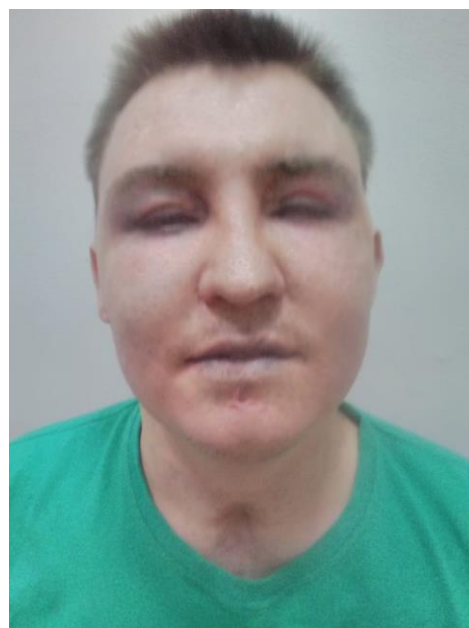

4. Через 1 год